

Пример № 11

"МИОКАРД-12 230 от 19.06.2012 DV (с) 2002, 2004 ООО "НИМПЕЧН" г. Саров, тел. (831-30)-5-78-21, www.myocard.ru"

1mV 25mm/c

***** г.р.1939 04.06.2012 11:24:28

№ 65558



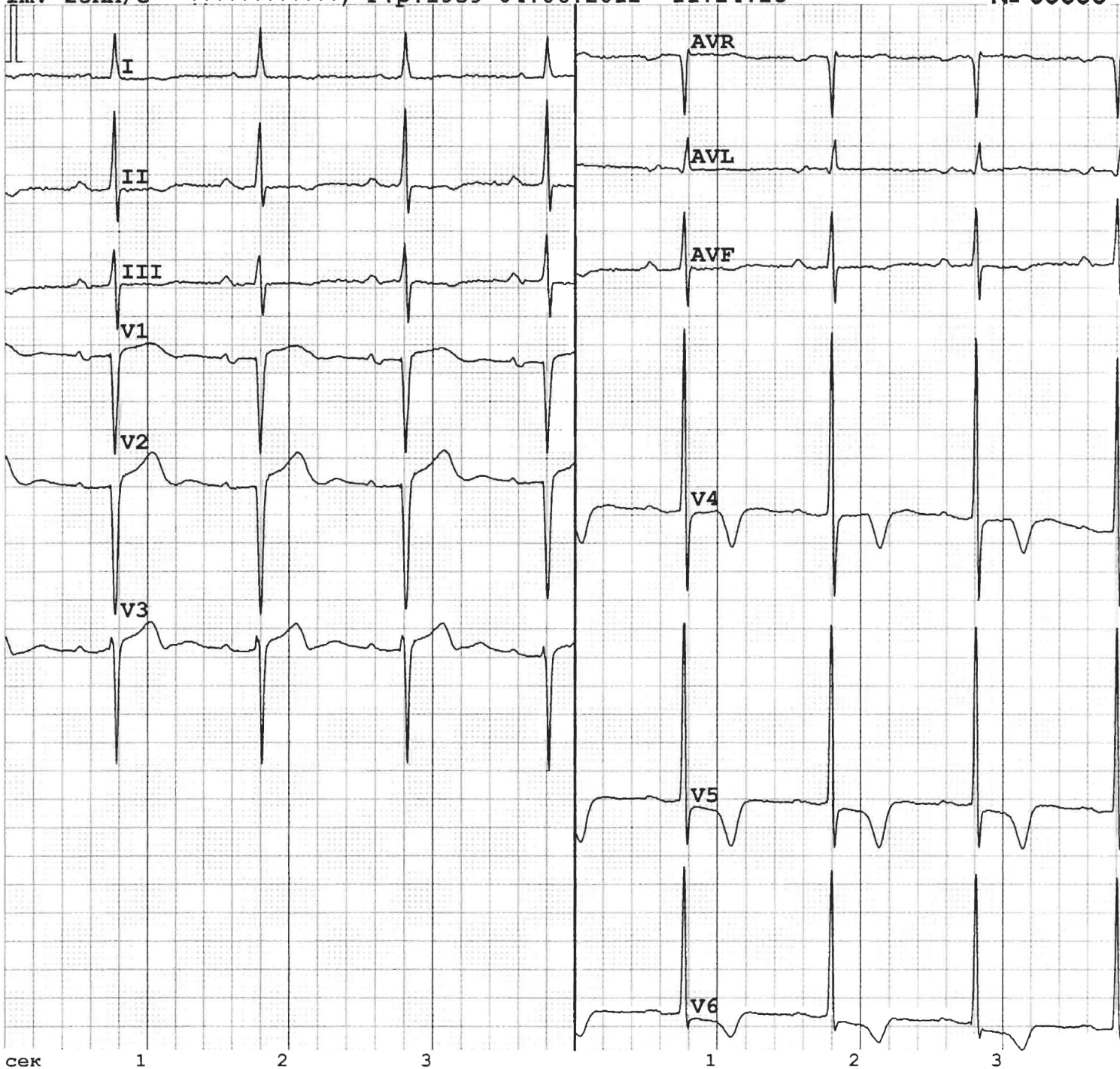

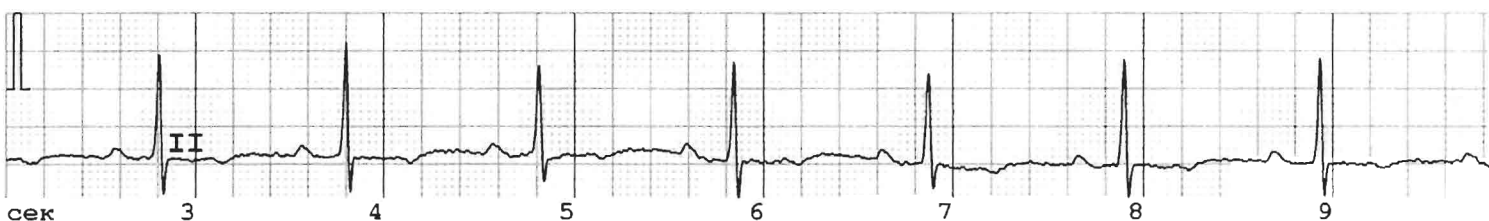

ФГУЗ КБ №50 участок:КАРДИОЛОГИЯ 04.06.2012

№65558 ***** год рожд.1939, возр.73, пол: Ж

конституция: Нормостеник

Диагноз(ы): ИБС: стенокардия

ЧСС= 59 уд/мин Эл.ось 28°-горизонтальн Соколов=49.8

PQ=0.244с P=0.104с QRS=0.086с QT=0.446с СП ув. на 0% (0.400)

КОМПЬЮТЕРНОЕ ЗАКЛЮЧЕНИЕ

-Синусовый ритм

-Брадикардия

-AV блокада I степени

длит. PQ > 0.240 сек

-Ишемия миокарда нижней, верхушечной, боковой обл.

в отв V4 T- > 4.0 мм

в отв V5 T- > 7.0 мм

T отрицат., слабо-отр., слабо-отр. во всех указ. отв II III AVF

-Нарушение процесса реполяризации

T сглажен в отв AVL

-Гипертрофия левого желудочка

Cito

Скрининг: Срочно обратиться к врачу

Подпись врача _____



Фамилия *****

Возраст 73

Рост, см

Вес, кг

Миокард 12%

Ритм 62%

Пульс

Длит. P-Q, мсек

Длит. QRS, мсек

Угол QRS, град

56

236

70

56

Угол T, град

Угол P, град

QT/QTc, мсек

Длит. P, мсек

#

60

#

124

S-L-O-S-S-S-S-S-S

ОБЩЕЕ ЗАКЛЮЧЕНИЕ: Умеренные ИЗМЕНЕНИЯ миокарда желудочков.

Имеются изменения в процессе деполяризации предсердий.



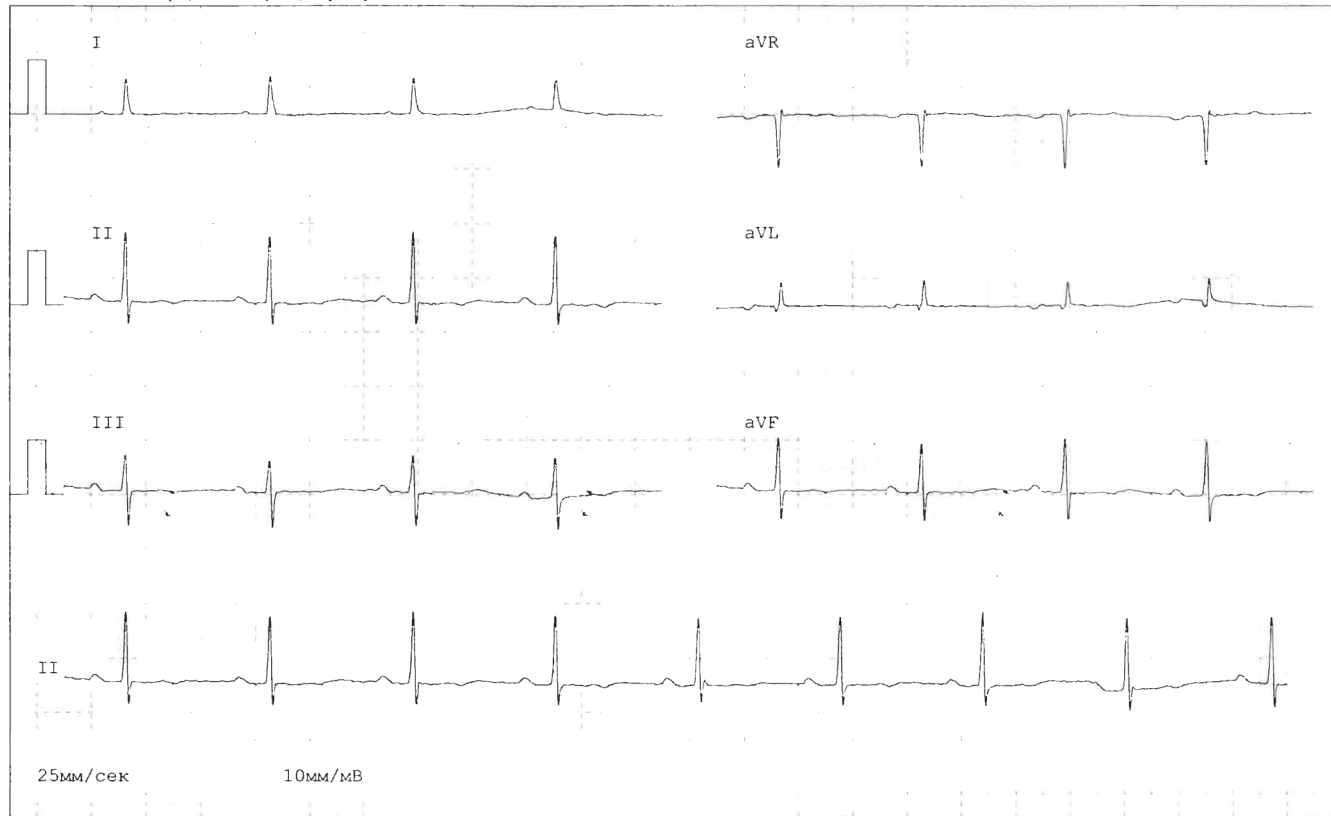

Фамилия фёдорова н а
Возраст 73
Рост, см
Вес, кг

Миокард 12%
Ритм 62%

Пульс 56
Длит. P-Q, мсек 236
Длит. QRS, мсек 70
Угол QRS, град 56

Угол T, град #
Угол P, град 60
QT/QTc, мсек #
Длит. P, мсек 124

8-2-0-5-5-5-5-5-5

ОБЩЕЕ ЗАКЛЮЧЕНИЕ: Умеренные ИЗМЕНЕНИЯ миокарда желудочков.

Имеются изменения в процессе деполяризации предсердий.



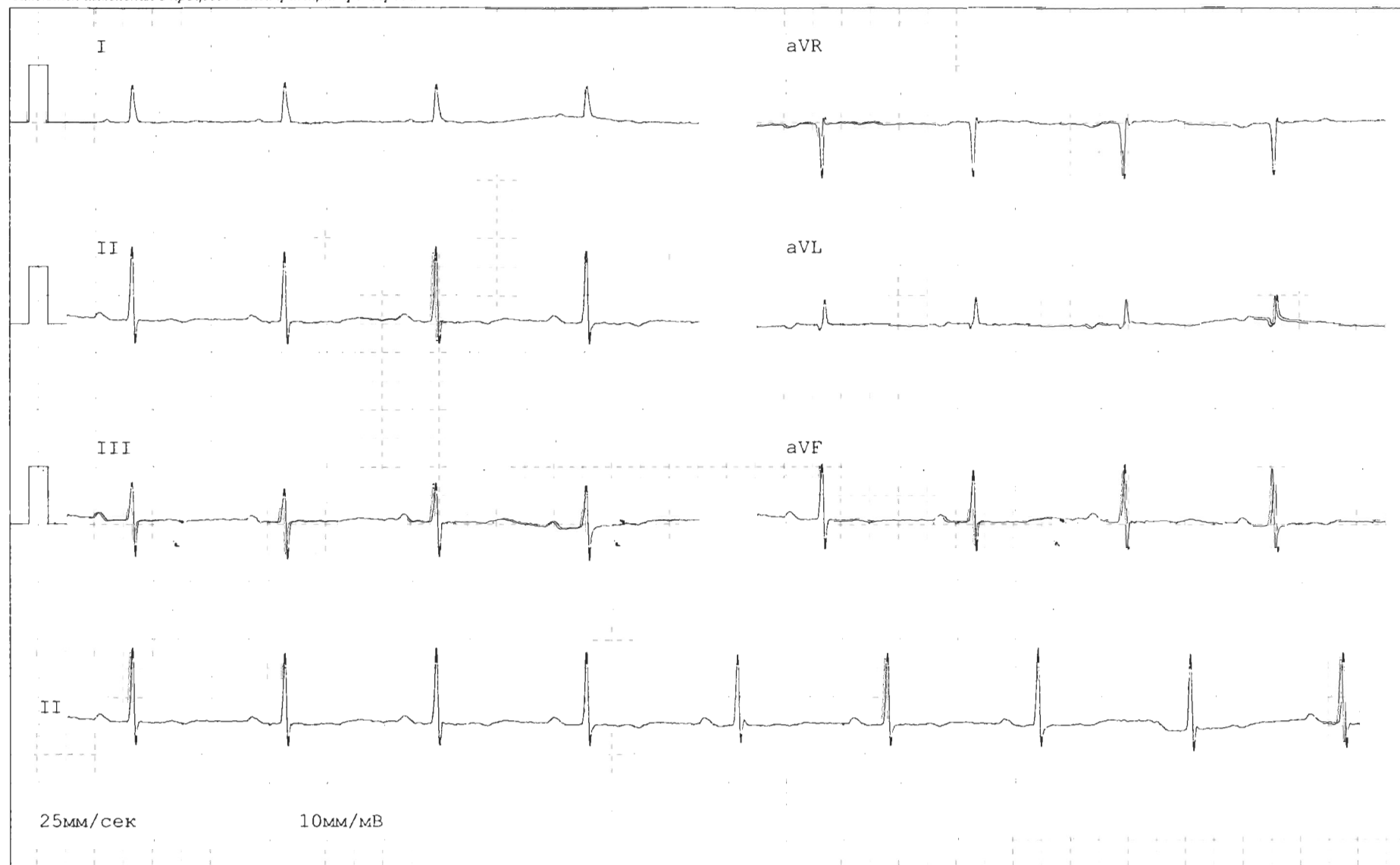

25мм/сек

10мм/мВ